

Ecthyma streptococcique



Diagnostic :

- Un impétigo creusant sous forme d'ulcération arrondie, de couleur noirâtre, mesurant 10 à 20 mm de diamètre.
- Les bords de la croûte : nets et bien définis
- Le fond présente une teinte rouge ou purulente.
- Une légère tuméfaction sous la croûte peut être observée.

Topographie :

- Membres inférieurs (présence de facteurs locaux : la déclivité et les mauvaises conditions de circulation locale.)



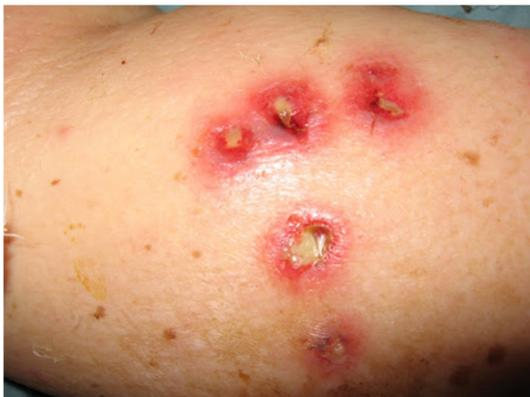

Ecthyma gangrenosum



Diagnostic :

- Macules entourées d'érythème
- Se transforment en bulles et escarres nécrotiques et ulcéreuses

Topographie :

La localisation fréquente au niveau du siège : les régions axillaires et anogénitales, mais les bras, les jambes, le tronc et le visage sont également parfois touchés.

Les formes d'infection septicémique ont un pronostic plus grave que les autres formes.



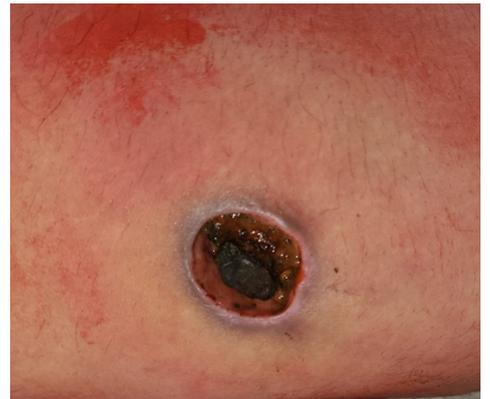

- (1) *Macules érythémateuses multiples siégant au niveau de la jambe*
- (2) *ulcération centrale recouverte d'une croûte noirâtre et entourée d'un halo érythémateux,*